

Muster zur WBO 2019



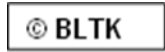

Musterfälle zum Leistungskatalog „Bildgebende Diagnostik“ (Fallbuch):

- Patientengruppe Hunde/Katzen:

Verfahren	Fall Nr.	Datum	ID-Nr.	Tierart/ Signalement	Anamnese	Befund(e) der bildgebenden Untersuchung	Differentialdiagnose(n)	Diagnose(n)
Ultraschall-diagnostik	1	27.01.2020	280/20	Labrador,wk, 3J, 32 kg	Seit dem Vorabend reduziertes Allgemeinbefinden und Erbrechen	Jejunum hgrd. dilatiert, hypomotil und flüssigkeitsgefüllt mit hyperechogener Struktur und deutlichem Schallschatten (3x2x2cm), das Lumen komplett verlegend, Wandverdickung unmittelbar vor der Stenose mit Verlust der Wandschichtung, kein Aszites, Mesenteriallymphknoten klein	Dünndarmileus verschiedener Ursache wie Fremdkörper, Tumor, Inkarzeration Gastroenteritis	Fremdkörperileus aufgrund des Nachweises einer intraluminalen hyperechogenen Struktur
	u.s.w.							
Röntgen-diagnostik	1	26.01.2020	267/20	Katze,mk, 12J, 4,3 kg	Wohnungshaltung, kann sich hinten nicht mehr putzen, springt kaum noch, frisst am liebsten Leber	Hals/Brust lat/lat: Wirbelkörper beginnend ab C4 bis in die BWS hinein mit massiven ventralen Spondylosen mit meist kompletter Ankylose	Spondylosis deformans Hyperostose Osteochondrose	Hypervitaminose A mit Ankylose der Wirbelsäule (Morb. Forestier)
	u.s.w.							
Computertomografie	1	28.02.2020	309/20	Cocker Spaniel, m, 1J, 15 kg	Schon seit 3 Monaten lahm vorne links	CT Ellbogen bds transversal nativ: mediales Coronoid beidseits gleichmäßig mineralisiert, Proc. anconaeus fusioniert, sagittaler, unregelmäßiger Spalt und Sklerose zwischen Capitulum und Trochlea humeri	Fissur der Humeruskondylen	Inkomplette Ossifikation des Condylus humeri
	u.s.w.							

- Patientengruppe Pferde/Wiederkäuer/Schweine:

Verfahren	Fall Nr.	Datum	ID-Nr.	Tierart/ Signalement	Anamnese	Befund(e) der bildgebenden Untersuchung	Differentialdiagnose(n)	Diagnose(n)
Ultraschall- diagnostik	1	19.02.2020	12345	8-jähriger Hannove- raner WB, Fuchswallach	vor 3 Wochen nach dem Springen hinten links Schwellung im Fesselgelenkbereich, ggr. Lahmheit	Übergang mittleres - unteres Drittel der tiefen Beugesehne ca. 2 - 3 mm große Läsion in der tBS; im medialen Fesselträgerschenkel ebenfalls kleine (ca. 2 mm) Läsion	Läsionen im Bereich anderer Sehnen, knöcherne Läsionen	Tendopathie der tiefen Beugesehne und des medialen Fesselträger- schenkels
	u.s.w.							
Röntgen	1	01.03.2020	45678	7-jähriger brauner Bayerischer WB-Wallach	seit mehreren Monaten wechselnde Lahmheit vo li > vo re; TPA1 vo li positiv mit Lahmheitsumkehr	auf Oxspring- und tangentialer Strahlbeinaufnahme Abbau von Knochensubstanz im Zentrum der Kortikalis des Strahlbeins im Bereich der Sehnengleitfläche	weitere Erkrankungen im Huf- / Ballenbereich („palmar foot syndrome“)	Podotrochlose- Syndrom
	u.s.w.							
CT	1	01.03.2020	56789	4-jährige Rappschim- mel WB-Stute	seit mehreren Monaten übel- riechender Nasen- ausfluss links; li. Lnn. mand. etwas vergrößert	im Bereich der linken dorsalen Nasenschmelz homogene Verschattung	Erkrankungen der Zähne, Infektion des Knochens, Kieferhöhlenerkrankungen	Nasenschmelz- nekrose links
	u.s.w.							
MRT	1	02.02.2020	23456	9-jähriger WB-Wallach	seit 3 Wochen beidseitige Erblindung	flüssigkeitsgefüllte Zubildung in Keilbeinhöhle, die Druck auf Sehnerven ausübt (Ultraschall und Röntgen waren zuvor ohne pathologischen Befund)	Tumor, Trauma	Retentionszyste Keilbeinhöhle
	u.s.w.							

Verfahren	Fall Nr.	Datum	ID-Nr.	Tierart/ Signalement	Anamnese	Befund(e) der bildgebenden Untersuchung	Differentialdiagnose(n)	Diagnose(n)
Szintigrafie	1	03.02.2020	34567	12-jähriger Süddtsch.- KB-Wallach	seit über einem Jahr Lahmheit hinten links	hochgradige Anreicherung des Radiopharmakons im Bereich des linken Hüftgelenks	röntgenologisch nicht darstellbare Arthropathie in anderen Gelenken, sonstige Knochen- erkrankung (z. B. Tumor, „Endostosis like lesion“, alte Fissur oder Fraktur)	Coxarthrose
	u.S.W.							